

Информация о заболевании

Image



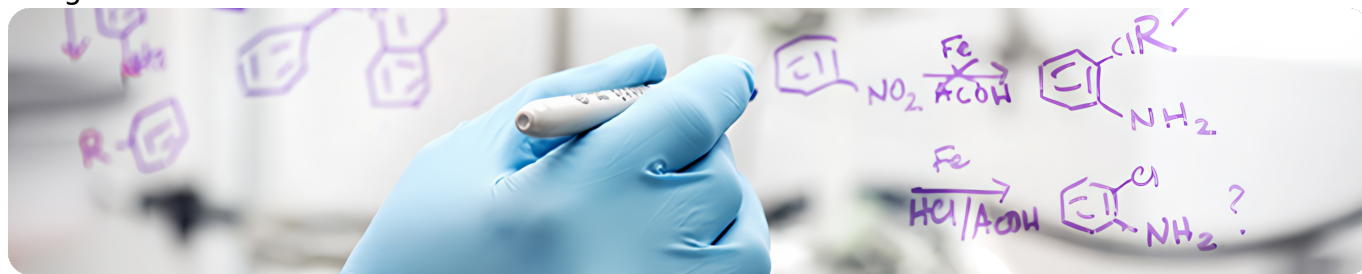

Информация о заболевании

[УЗИ при заболевании молочных желез](#)

Image

[Перейти](#)

[Маммография и дуктография](#)

Image

[Перейти](#)

[МРТ молочных желез. Как, кому и зачем](#)

Image

[Перейти](#)

[Что такое система BI-RADS и зачем о ней знать клиницисту?](#)

Image

[Перейти](#)

[Объективный взгляд на ПЭТ/КТ при опухолях ЗНО молочных желез](#)

Image

[Перейти](#)

[Особенности выявления и мониторинга костных метастазов](#)

Image

[Перейти](#)

[Особенности интерпретации динамики опухолевого процесса на фоне иммунотерапии](#)

Image

[Перейти](#)

Тонкоигольная биопсия vs трепан-биопсия

Image

[Перейти](#)

Корреляция потребления клетчатки и риска развития РМЖ

Image

[Перейти](#)

Перименопауза, менопауза и постменопауза: диагностика и терапия

Image

[Перейти](#)

Рак молочной железы

Image

[Перейти](#)

Адьювантная лучевая терапия

Image

[Перейти](#)

RECIST 1.1 (Response Evaluation Criteria In Solid Tumors) — критерии оценки ответа солидных опухолей

Image

[Перейти](#)

Теги

- Онкология

Source URL:

<https://pro.novartis.ru/ru-ru/therapeutical-areas/oncology/breast-cancer/information>