Часть 2. Что скрывается под иммуногистохимией при раке молочной железы и что с ней не так?

Image



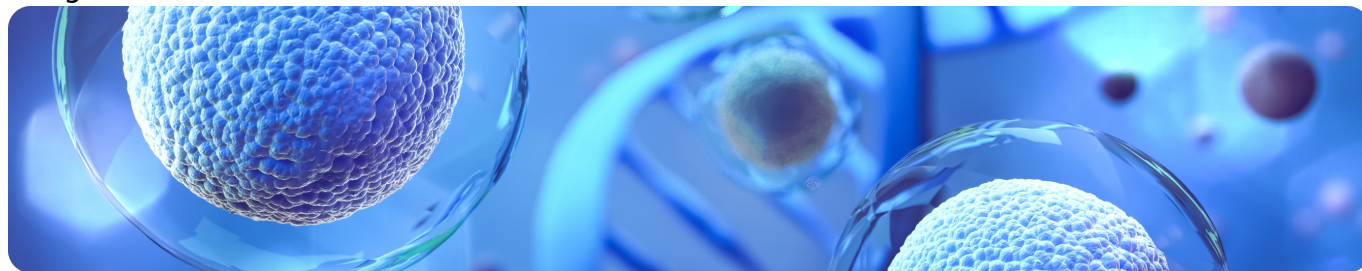

Часть 2. Что скрывается под иммуногистохимией при раке молочной железы и что с ней не так?

Image

Чиж Григорий Алексеевич

химиотерапевт, выпускник Высшей школы онкологии, автор телеграм-канала «Очерки фундаментальной онкологии»

Рак молочной железы может вести себя совершенно по-разному. Несмотря на существование стандартов лечения данного заболевания, основанных на рандомизированных клинических исследованиях, одни пациентки после проведенного лечения живут долго и счастливо. В то время как другие, несмотря ни на что, сталкиваются с неуклонным прогрессированием заболевания. Бывает и так, что пациентки не спешат проходить лечение — по самым разным причинам, и в одних случаях мы видим медленное, индолентное течение заболевания, с которым пациентки живут годами, а в других — отсутствие лечения приводит к гибели чрезвычайно быстро, демонстрируя то, насколько быстротечна жизнь.

Image



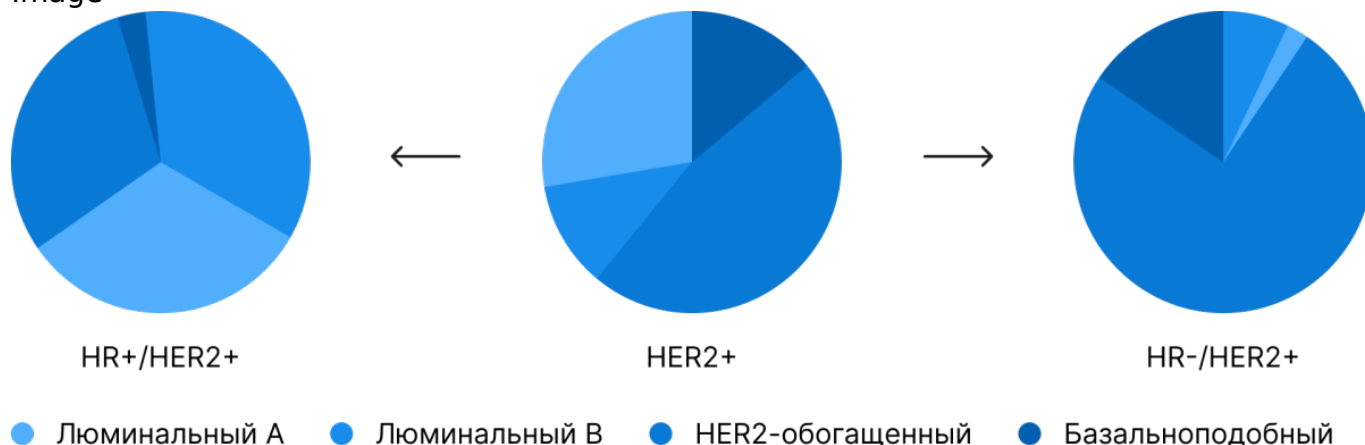

«Взглянуть» непосредственно на геном позволяет, к примеру, тестирование PAM50 (Prediction Analysis of Microarray 50) [1]. Суть данного теста сводится к оценке экспрессии в клетке 50 генов, экспрессия которых в различных типах рака молочной железы различается. По сочетанию экспрессии конкретных генов делается заключение о принадлежности изучаемой опухоли к конкретному биологическому подтипу — люминальному, HER2-обогащенному или basal-like, который многими идентифицируются (пусть и не совсем корректно) как трижды негативный:

Image

● Низкая экспрессия ● Высокая экспрессия



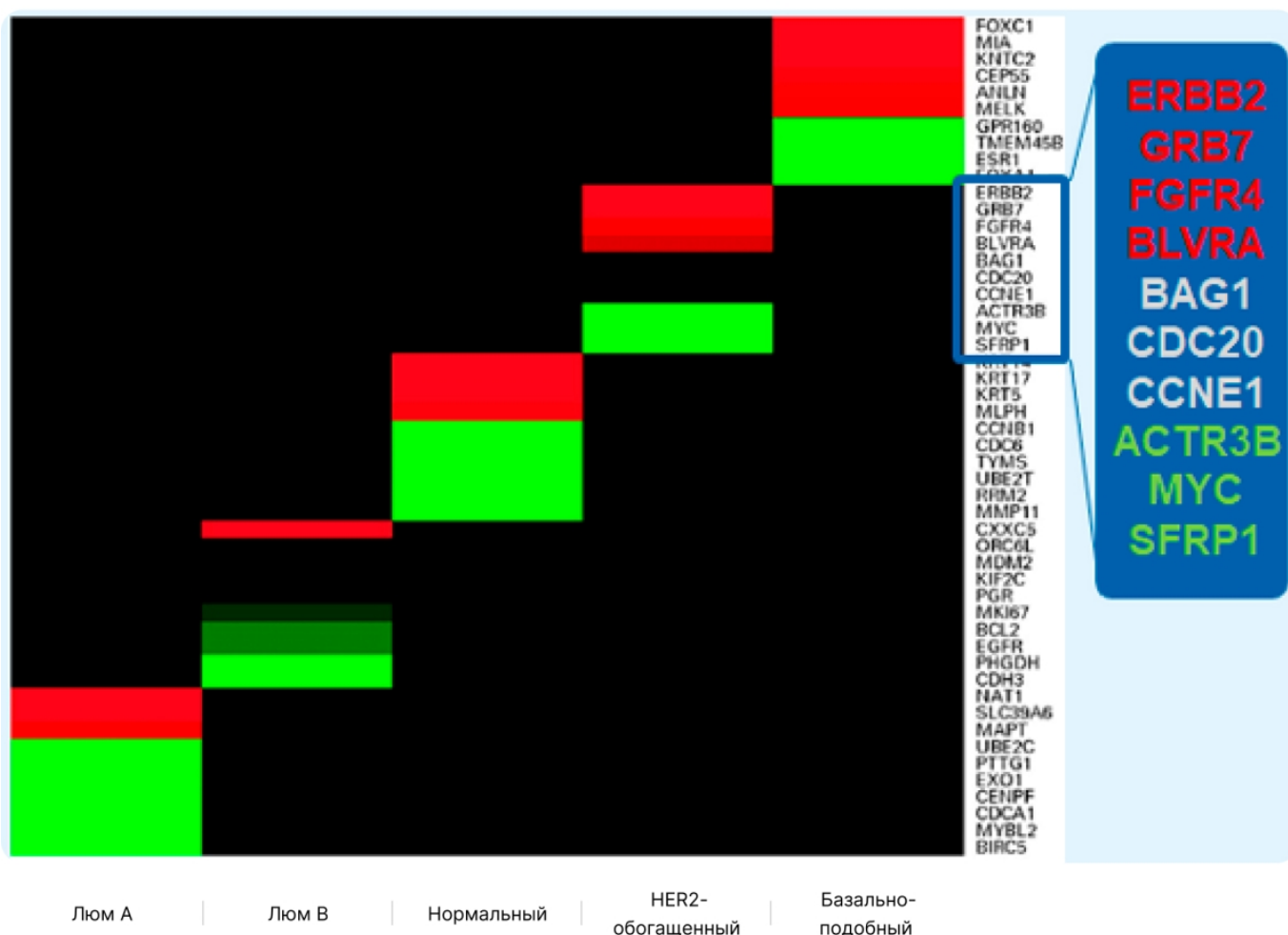

Почему важно упоминание о генетических тестированиях? Иммуногистохимическая картина не всегда может соответствовать биологии конкретной опухоли, что в ряде случаев приводит к некорректному назначению лекарственной терапии.

Несоответствие иммуногистохимической картины тому, что обнаруживалось по данным тестирования PAM50, наблюдалось при осуществлении ретроспективного анализа (Edith A Perez) почти 1,4 тысячи опухолевых образцов, выполненного в рамках проспективного исследования N9831 North Central Cancer Treatment Group (Alliance) (химиотерапия ± трастузумаб в рамках адъювантной терапии раннего HER2+ РМЖ) [2,3].

Опухолевые образцы, полученные от пациенток, были классифицированы с помощью иммуногистохимического и/или FISH-исследования как HER2+ рак молочной железы. После рандомизации пациенток почти 1400 образцов подвергались молекулярно-генетическому тестированию PAM50.

Их определение позволило более достоверно оценить выживаемость пациенток, получавших трастузумаб в рамках экспериментального лечения в адъювантном режиме. Так, для basal-like HER2-положительного рака молочной железы эффект от трастузумаба оказался менее выраженным и ярким, чем для общей популяции пациенток:

Image

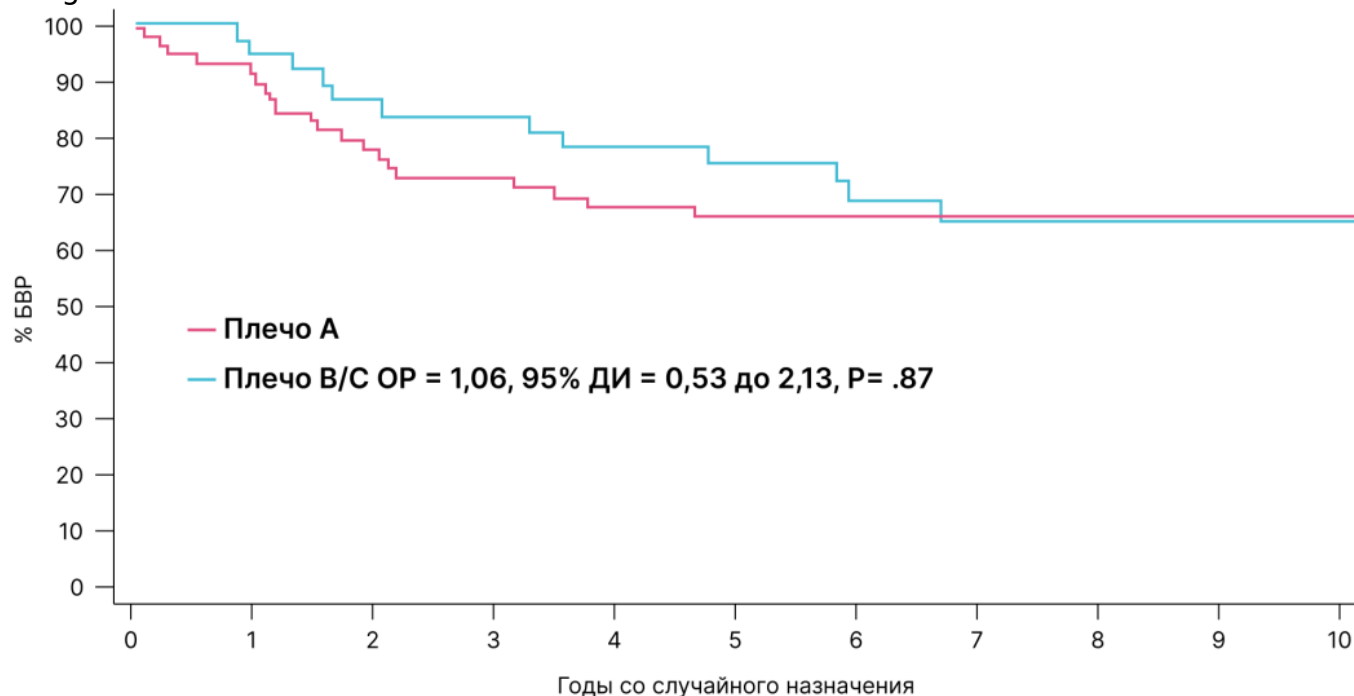

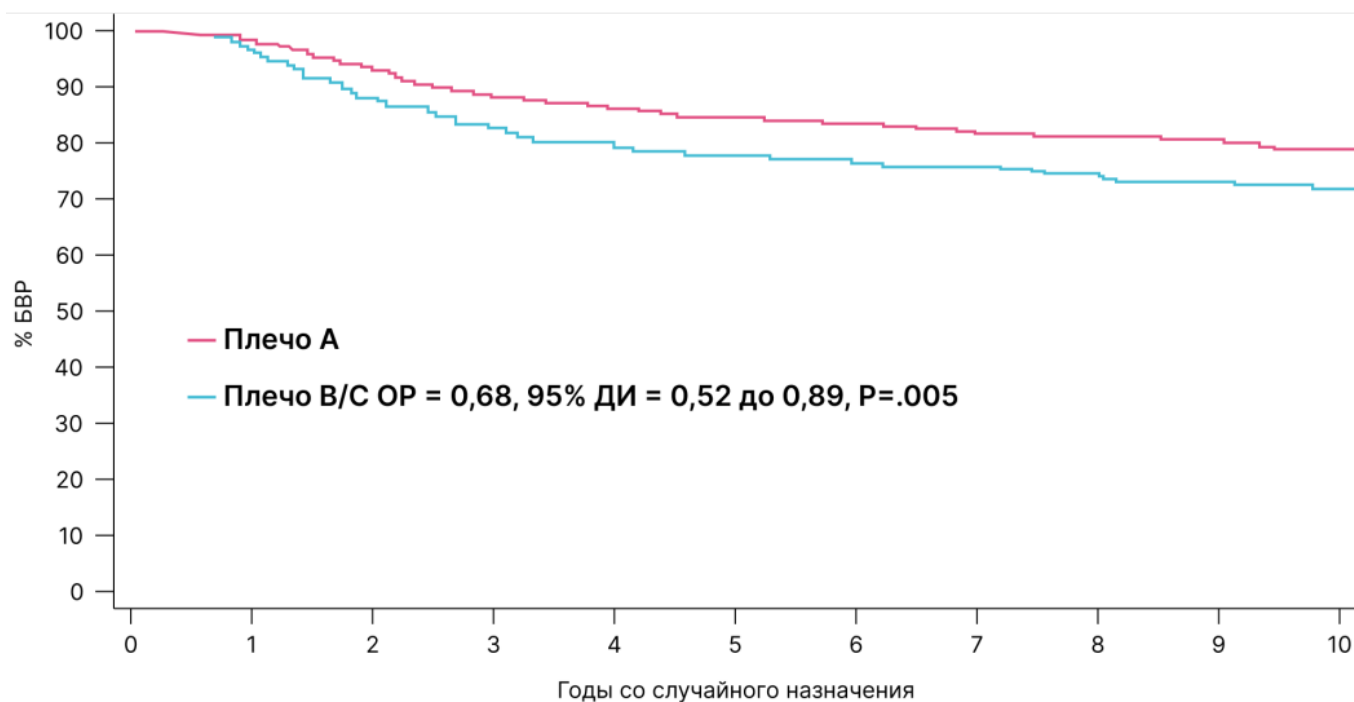

Безрецидивная выживаемость (БВР), построенная в виде кривых Каплана-Мейера для опухолей с гиперэкспрессией белка рецептора эпидермального фактора роста 2-го типа (HER2+) с базальными профилями экспрессии, по сравнению с опухолями с профилями экспрессии, обогащенными HER2, или люминального типа - сравнивались для плеча А (только химиотерапия) и плеча В / С (химиотерапия плюс трастузумаб) для опухолей N9831 с базальноподобными (рис. А) или HER2-обогащенным (рис. Б)

Справедливости ради стоит заметить, что это само по себе не говорит о том, что трастузумаб у данных пациенток неэффективен! Количество пациенток могло (и, скорее всего, так и получилось) быть слишком маленьким для достаточного

О несоответствии внутренних подтипов, определенных PAM50, тому, что видит иммуногистохимия (ИГХ) у пациенток с раком молочной железы, сообщали и Hee Kyung Kim et al. в 2019 году [6]. К ужасу авторов, у 233 пациенток (38,4%) обнаружено несоответствие между подтипом, выявленным на основе ИГХ, и внутренним подтипом PAM50:

- Image



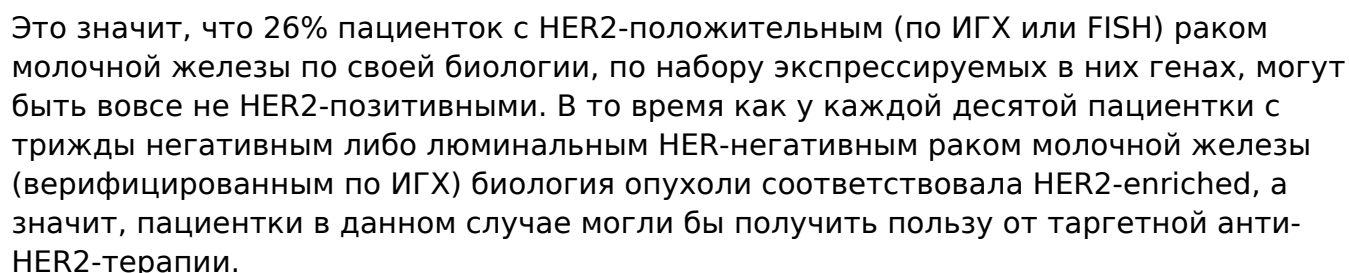

The diagram illustrates four breast cancer subtypes, each with a specific hormonal and HER2 status, and their corresponding PI3K/AKT pathway components:

- GR+, HER2- (Red):** Гормональный А, Гормональный В, HER2-Е, Базальноклеточный.
- GR+, HER2+ (Orange):** Гормональный А, Гормональный В, HER2-Е, Базальноклеточный.
- GR-, HER2+ (Blue):** Гормональный А, Гормональный В, HER2-Е, Базальноклеточный.
- THERMЖ (Teal):** Гормональный А, Гормональный В, HER2-Е, Базальноклеточный.



38%



Гетерогенность отнесения опухоли к подтипу HER2 по результатам ИГХ-окрашивания и амплификации гена может привести к **неадекватному подбору лечения** у пациентов с HER2-Е-опухолями

О чем свидетельствуют представленные данные

HER2-положительный рак молочной железы, таким образом, это не столько про экспрессию HER2, определяемого по иммуногистохимии, сколько про набор молекулярно-генетических нарушений, ассоциированный с активной экспрессией в клетке гена ERBB2.

Каждый внутренний подтип PAM50, т. е. подтип с определенным спектром генетических нарушений, может обнаруживаться при любом гистопатологическом типе рака молочной железы, выявленном с помощью иммуногистохимии [5].

Image



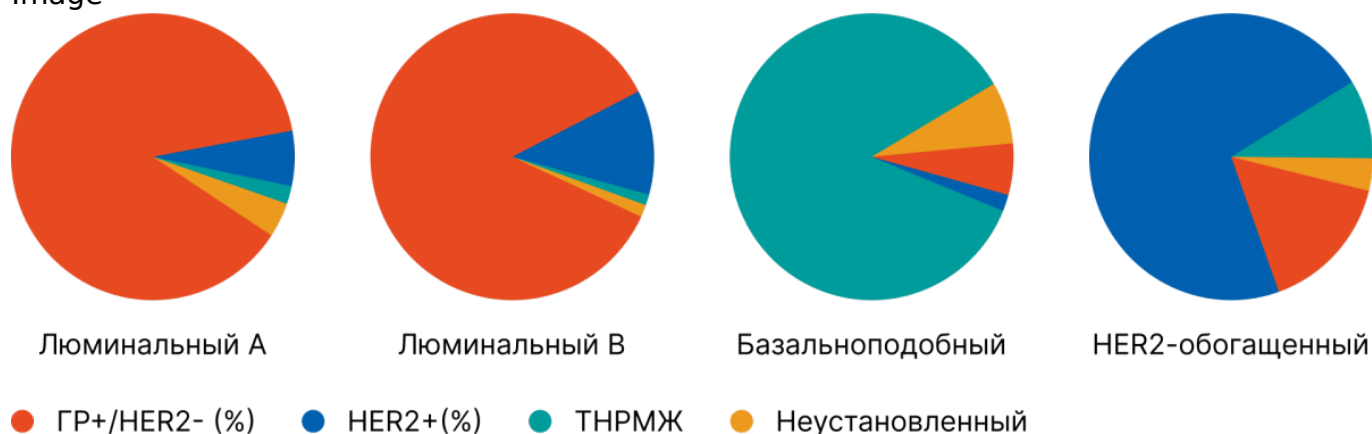

А значит, часть пациенток рискует получить лекарственное лечение, не отвечающее биологии ее опухоли.

Добавьте к этому характерное для солидных злокачественных новообразований (и для рака молочной железы в частности) явление внутриопухолевой гетерогенности — и получите многократное усложнение молекулярно-генетического ландшафта опухоли конкретной пациентки [8]. Не говоря уже о молекулярных различиях первичной опухоли и метастатической [9].

Image



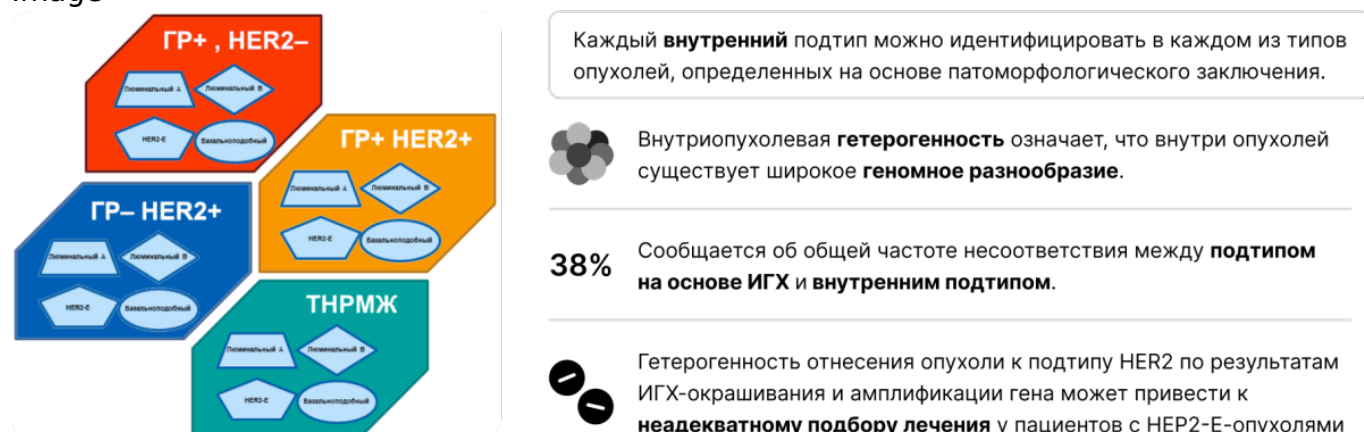

Между тем противоречия существуют не только в контексте иммуногистохимической диагностики. Далее мы поговорим о том, что же представляет из себя HER2-enriched-рак молочной железы и почему амплификация гена ERBB2 еще не говорит о том, что мы имеем дело с данным биологическим подтипом.

Список литературы

1. Russnes H.G., Lingjærde O.C., Børresen-Dale A.L., Caldas C. Breast Cancer Molecular Stratification: From Intrinsic Subtypes to Integrative Clusters. *Am J Pathol.* 2017 Oct;187(10):2152-2162. doi: 10.1016/j.ajpath.2017.04.022. Epub 2017 Jul 19. PMID: 28733194.
2. Perez E.A., Ballman K.V., Mashadi-Hosseini A. et al. Intrinsic Subtype and Therapeutic Response Among HER2-Positive Breast Tumors from the NCCTG (Alliance) N9831 Trial. *J Natl Cancer Inst.* 2016 Oct 28;109(2):djw207. doi: 10.1093/jnci/djw207. PMID: 27794124; PMCID: PMC5903647.
3. Perez E.A., Romond E.H., Suman V.J. et al. Four-year follow-up of trastuzumab plus adjuvant chemotherapy for operable human epidermal growth factor receptor 2-positive breast cancer: joint analysis of data from NCCTG N9831 and NSABP B-31. *J Clin Oncol.* 2011 Sep 1;29(25):3366-73. doi: 10.1200/JCO.2011.35.0868. Epub 2011 Jul 18. PMID: 21768458; PMCID: PMC3164242.

4. Perez E.A., Ballman K.V., Mashadi-Hosseini A. et al. Intrinsic Subtype and Therapeutic Response Among HER2-Positive Breast Tumors from the NCCTG (Alliance) N9831 Trial. J Natl Cancer Inst. 2016 Oct 28;109(2):djw207. doi: 10.1093/jnci/djw207. PMID: 27794124; PMCID: PMC5903647.
5. Godoy-Ortiz A., Sanchez-Muñoz A., Chica Parrado M.R. et al. Deciphering HER2 Breast Cancer Disease: Biological and Clinical Implications. Front Oncol. 2019 Oct 29;9:1124. doi: 10.3389/fonc.2019.01124. PMID: 31737566; PMCID: PMC6828840.
6. Kim H.K., Park K.H., Kim Y. et al. Discordance of the PAM50 Intrinsic Subtypes Compared with Immunohistochemistry-Based Surrogate in Breast Cancer Patients: Potential Implication of Genomic Alterations of Discordance. Cancer Res Treat. 2019 Apr;51(2):737-747. doi: 10.4143/crt.2018.342. Epub 2018 Sep 5. PMID: 30189722; PMCID: PMC6473265.
7. Schettini F., Prat A. Dissecting the biological heterogeneity of HER2-positive breast cancer. Breast. 2021 Oct;59:339-350. doi: 10.1016/j.breast.2021.07.019. Epub 2021 Aug 5. PMID: 34392185; PMCID: PMC8374722.
8. Löönd F., Tiede S., Christofori G. Breast cancer as an example of tumour heterogeneity and tumour cell plasticity during malignant progression. Br J Cancer 125, 164–175 (2021). <https://doi.org/10.1038/s41416-021-01328-7>
9. Nguyen B. et al. Genomic characterization of metastatic patterns from prospective clinical sequencing of 25,000 patients. Cell. 2022 Feb 3;185(3):563-575.e11. doi: 10.1016/j.cell.2022.01.003. PMID: 35120664; PMCID: PMC9147702.

778504/web/gen/03.24/1

Теги

- Онкология

Source URL:

<https://pro.novartis.ru/ru-ru/therapeutical-areas/oncology/breast-cancer/reviews/chast-2-cto-s-kryvaetsya-pod-immunogistohimiey-pri-rake-molochnoy-zhelezy-i-cto-s-ney-ne-tak>